CHAPITRE

5

Viscères – étage thoracique

PLAN DU CHAPITRE

5.1. Viscères du thorax, vue antérieure du thorax 384
5.2. Éléments postérieurs du thorax, vue ventrale 422
5.3. Éléments postérieurs du thorax, vue dorsale 434

Atlas photographique et vidéos de dissection du corps humain
© 2020, Elsevier Masson SAS. Tous droits réservés.

5.1. Viscères du thorax, vue antérieure du thorax

Vidéo 5.1 : 02:00

5.1.1. Tronc, vue ventrale

Les parois thoracique et abdominale ont été coupées en leur milieu et réclinées latéralement. Les feuillets pariétaux des cavités thoracique et abdominale du sujet ont été disséqués des parois du tronc et sont maintenus en grande partie fermés.

1. Thymus
2. Partie costale de la plèvre pariétale droite, séparée des côtes
3. Paroi thoracique droite, réclinée latéralement après avoir cassé les côtes
4. Lobe médian du poumon droit, visible au travers d'une déchirure de la plèvre costale
5. Partie costale du diaphragme, disséquée de l'arc costal
6. Péritoine pariétal et fascia transversalis, disséqués de la paroi abdominale interne
7. Ombilic
8. Ligament inguinal droit
9. Déchirure dans la plèvre costale gauche
10. Partie costale de la plèvre pariétale gauche, séparée des côtes
11. Paroi thoracique gauche, réclinée latéralement après avoir cassé les côtes
12. Péricarde
13. Symphyse pubienne

Vidéo 5.1 : 02:40

5.1.2. Thorax ouvert, vue ventrale

La partie médiastinale de la plèvre pariétale a été séparée du péricarde et réclinée latéralement. Péricarde *in situ*.

1. Lobe supérieur du poumon droit
2. Veine cave supérieure
3. Relief de l'aorte ascendante, visible au travers du péricarde
4. Partie médiastinale de la plèvre pariétale, séparée du péricarde et réclinée latéralement
5. Relief de l'atrium droit du cœur, visible au travers du péricarde
6. Franges graisseuses de la plèvre médiastinale dans le récessus médiastinodiaphragmatique ouvert
7. Incision dans le diaphragme, dont la partie sternale a été découpée
8. Artère subclavière gauche
9. Arête de coupe de la paroi thoracique
10. Thymus
11. Partie médiastinale de la plèvre pariétale
12. Péricarde
13. Centre tendineux du diaphragme
14. Partie costale du diaphragme, disséquée de l'arc costal
15. Péritoine pariétal

Vidéo 5.1 : 03:20

5.1.3. Thorax ouvert, vue latérale droite

La paroi thoracique et la cavité pleurale du côté droit ont été ouvertes.

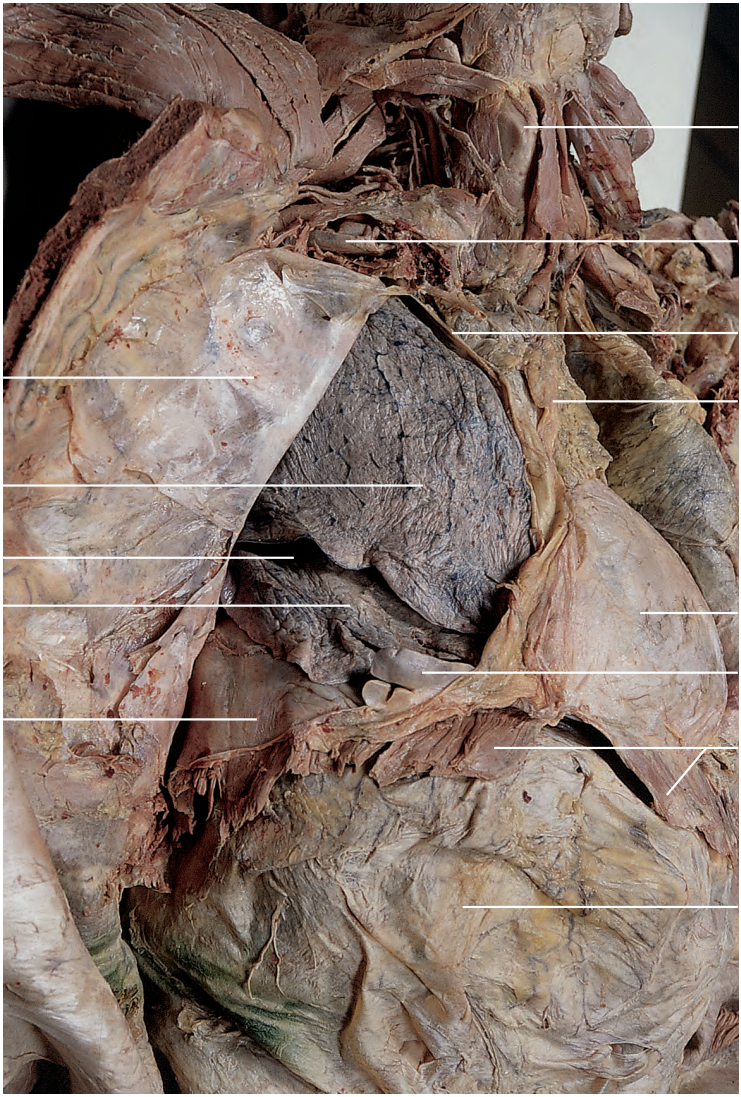

1. Partie costale de la plèvre pariétale, coupée le long du récessus costomédiastinal et réclinée latéralement
2. Lobe supérieur du poumon droit
3. Scissure horizontale du poumon
4. Lobe médian du poumon droit
5. Partie diaphragmatique de la plèvre pariétale *in situ*
6. Proéminence laryngée
7. Artère subclavière coupée
8. Arête de coupe de la partie médiastinale de la plèvre pariétale
9. Thymus
10. Péricarde
11. Franges graisseuses dans la région de la plèvre médiastinale
12. Partie costale du diaphragme
13. Péritoine pariétal et fascia transversalis disséqués des muscles de la paroi abdominale ventrale

Vidéo 5.1 : 03:55

5.1.4. Thorax ouvert, vue latérale droite

La paroi thoracique et la cavité pleurale du côté droit ont été ouvertes. Les lobes pulmonaires ont été déployés.

1. Cavité pleurale agrandie par les poumons légèrement affaissés
2. Partie costale de la plèvre pariétale, située sur la paroi thoracique déplacée latéralement
3. Partie diaphragmatique de la plèvre pariétale
4. Partie costale du diaphragme
5. Lobe supérieur du poumon droit
6. Racine du poumon droit
7. Lobe médian du poumon droit
8. Lobe inférieur du poumon droit
9. Plis adipeux de la partie costale de la plèvre pariétale dans le récessus costodiaphragmatique

Vidéo 5.1 : 04:45

5.1.5. Thorax ouvert, vue ventrale

Les parties les plus ventrales des poumons et du péricarde ont été retirées. Cœur *in situ*.

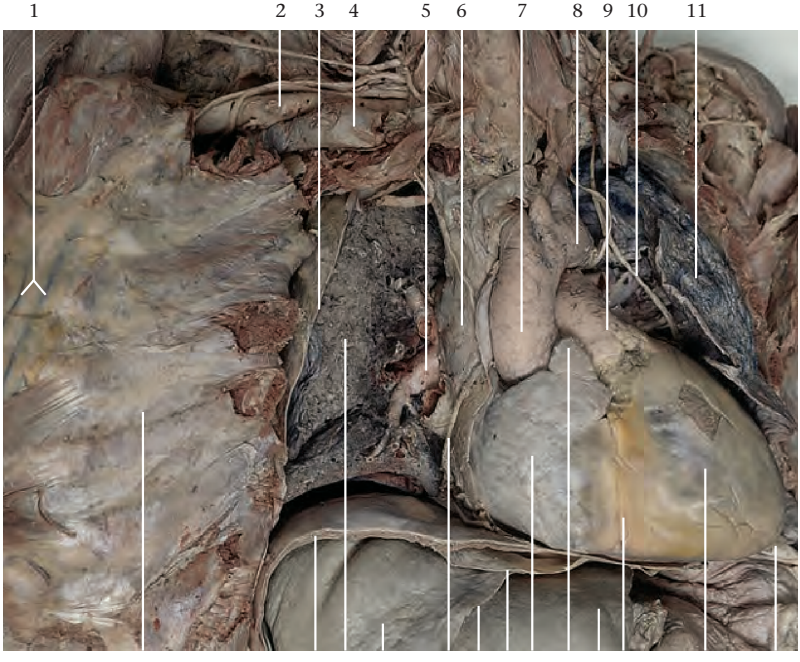

1. Artère et veine thoraciques internes, droites
2. Artère subclavière droite
3. Arête de coupe de la plèvre costale
4. Veine subclavière droite
5. Artère pulmonaire droite
6. Veine cave supérieure
7. Aorte ascendante
8. Arc aortique
9. Tronc pulmonaire
10. Nerf phrénique gauche
11. Poumon gauche
12. Paroi thoracique du côté droit, réclinée latéralement après avoir cassé les côtes
13. Arête de coupe de la partie costale du diaphragme
14. Coupe du lobe supérieur du poumon droit
15. Lobe hépatique droit
16. Nerf phrénique droit, déplacé médialement par rapport à la racine des poumons
17. Ligament falciforme du foie
18. Ligament coronaire du foie
19. Atrium droit du cœur
20. Auricule cardiaque droite
21. Lobe hépatique gauche
22. Sillon coronaire contenant du tissu adipeux
23. Feuillet viscéral du péricarde séreux (épicarde) recouvrant le ventricule droit
24. Apex du cœur