TÊTE ET COU 2

Anatomie de surface	22-24	Nerfs crâniens	
Os et ligaments	25-47	et cervicaux	143-162
Cou	48-58	Vascularisation cérébrale	163-175
Région du nez	59-82	Imagerie régionale	176-177
Région de la bouche	83-90	Structures de grande	
Pharynx	91-102	importance clinique	Tableaux 2.1–2.4
Larynx et glandes endocrines	103-109	Nerfs crâniens	Tableaux 2.5–2.8
Œil	110-120	Branches du plexus cervical	Tableau 2.9
Oreille	121-126	Muscles	Tableaux 2.10–2.14
Encéphale et méninges	127-142		



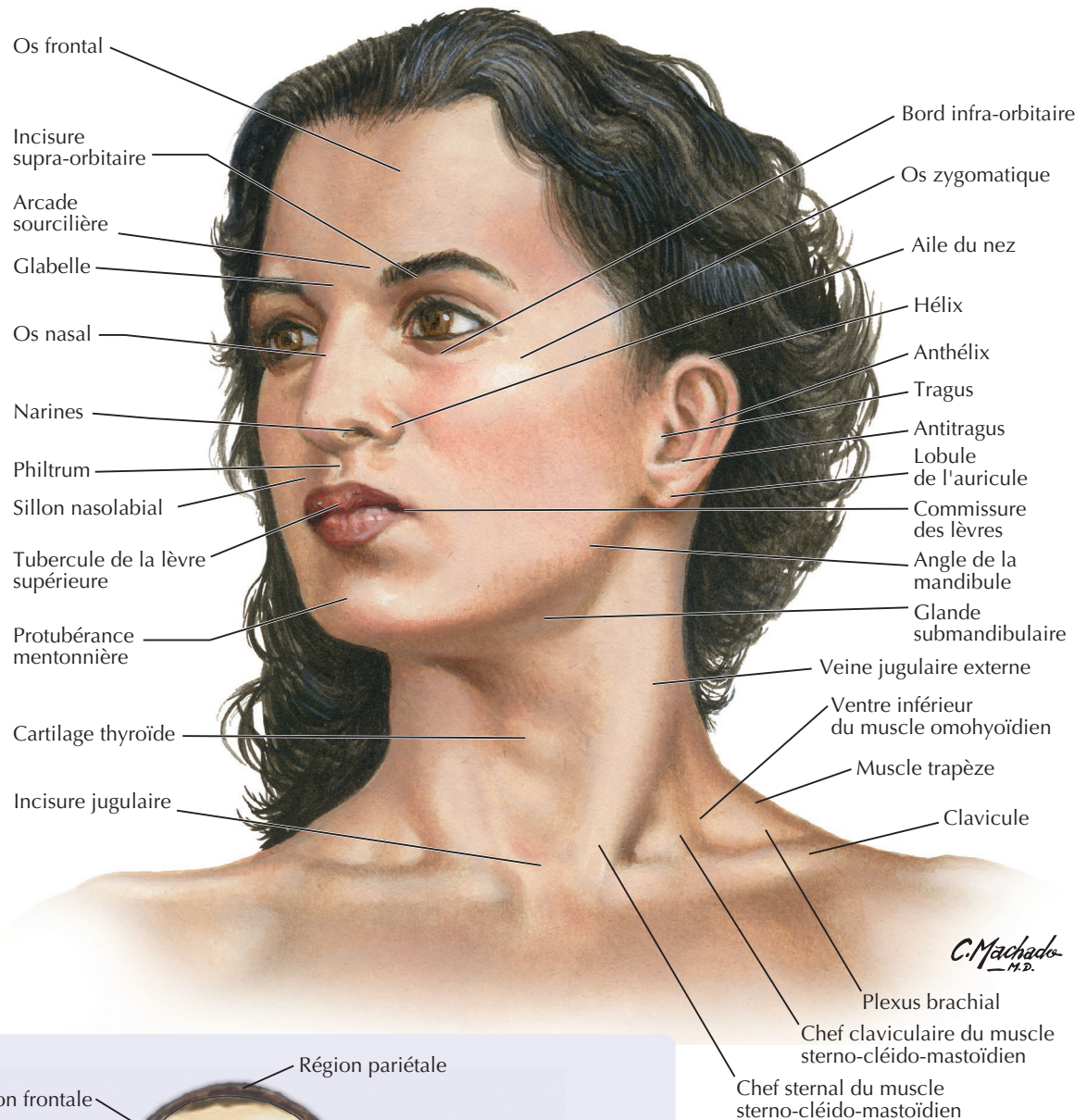

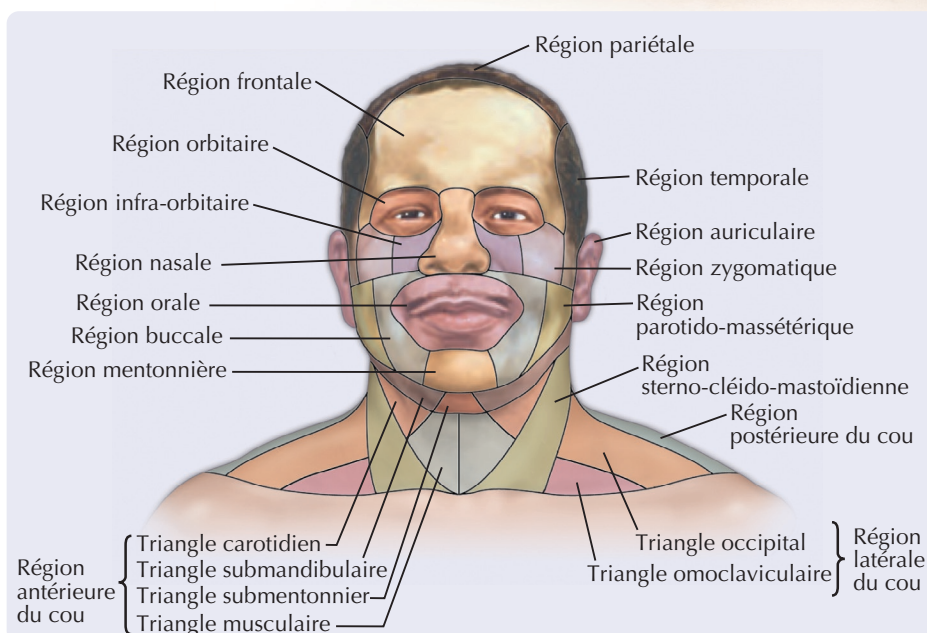

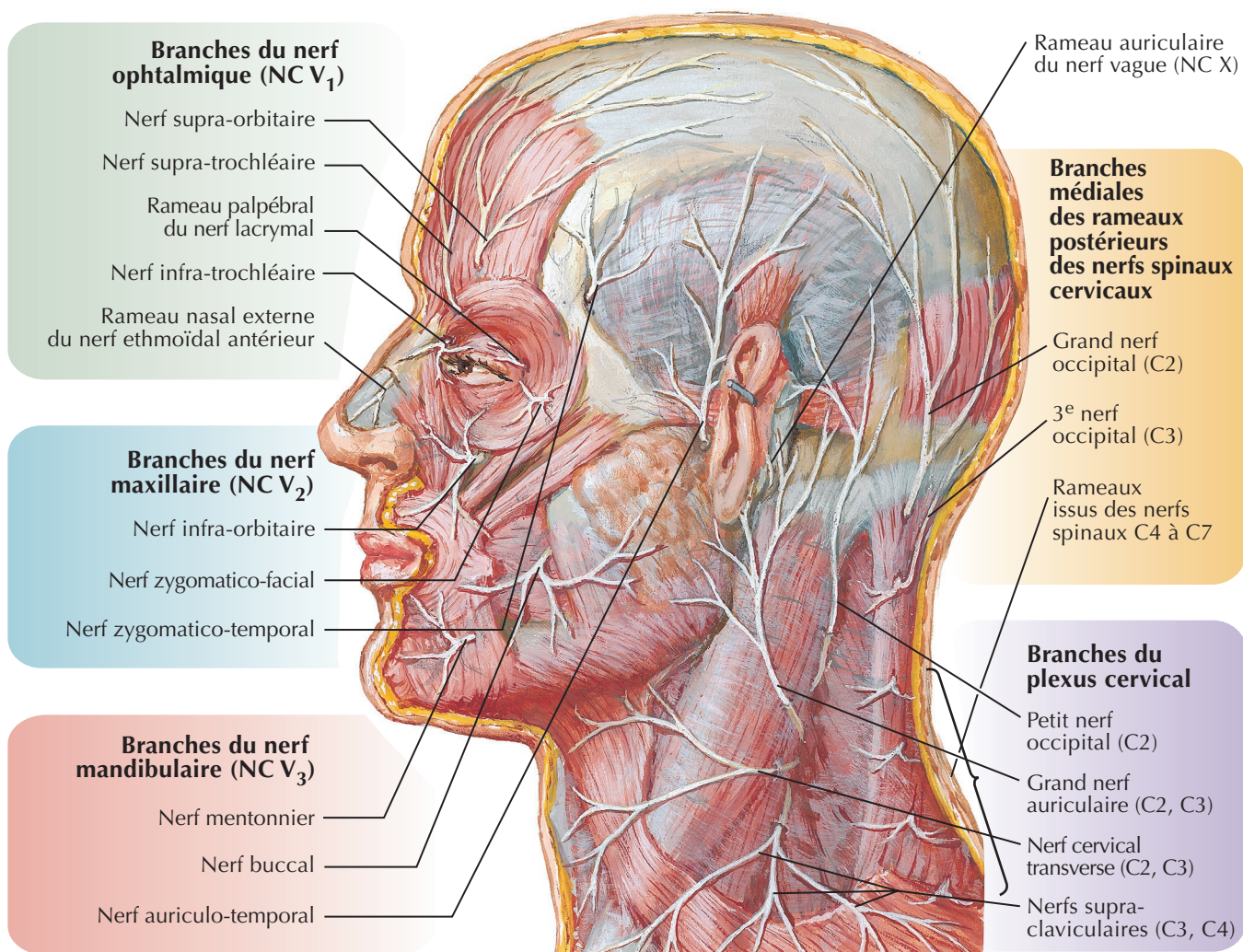

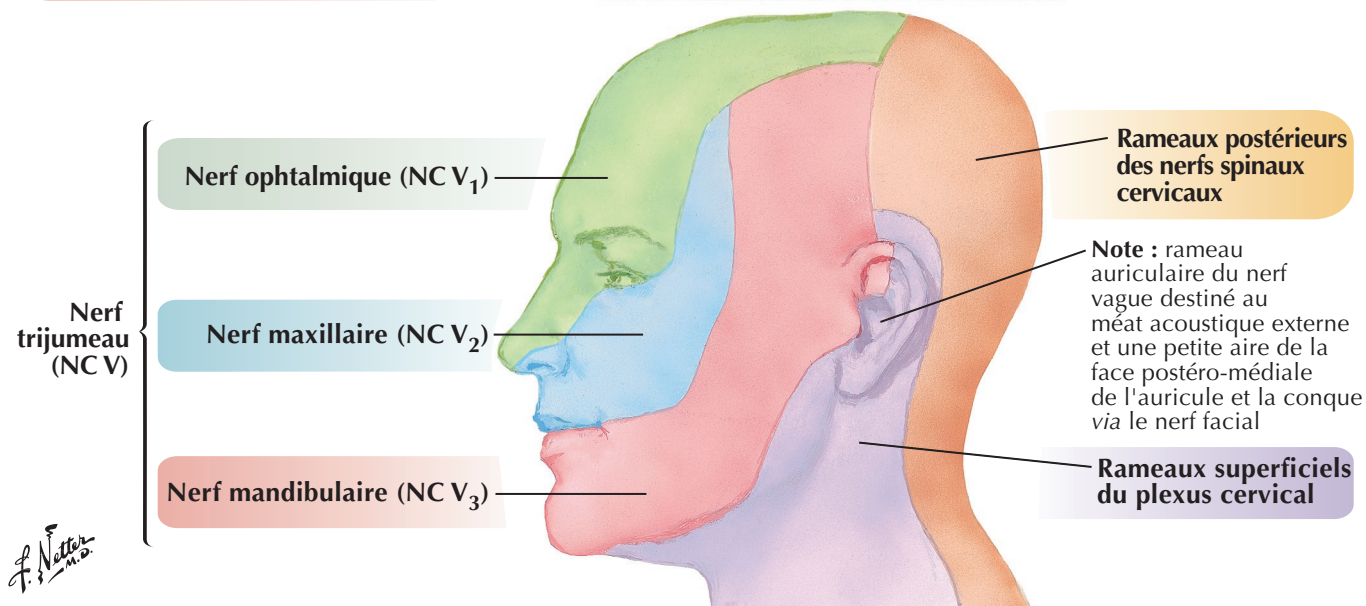

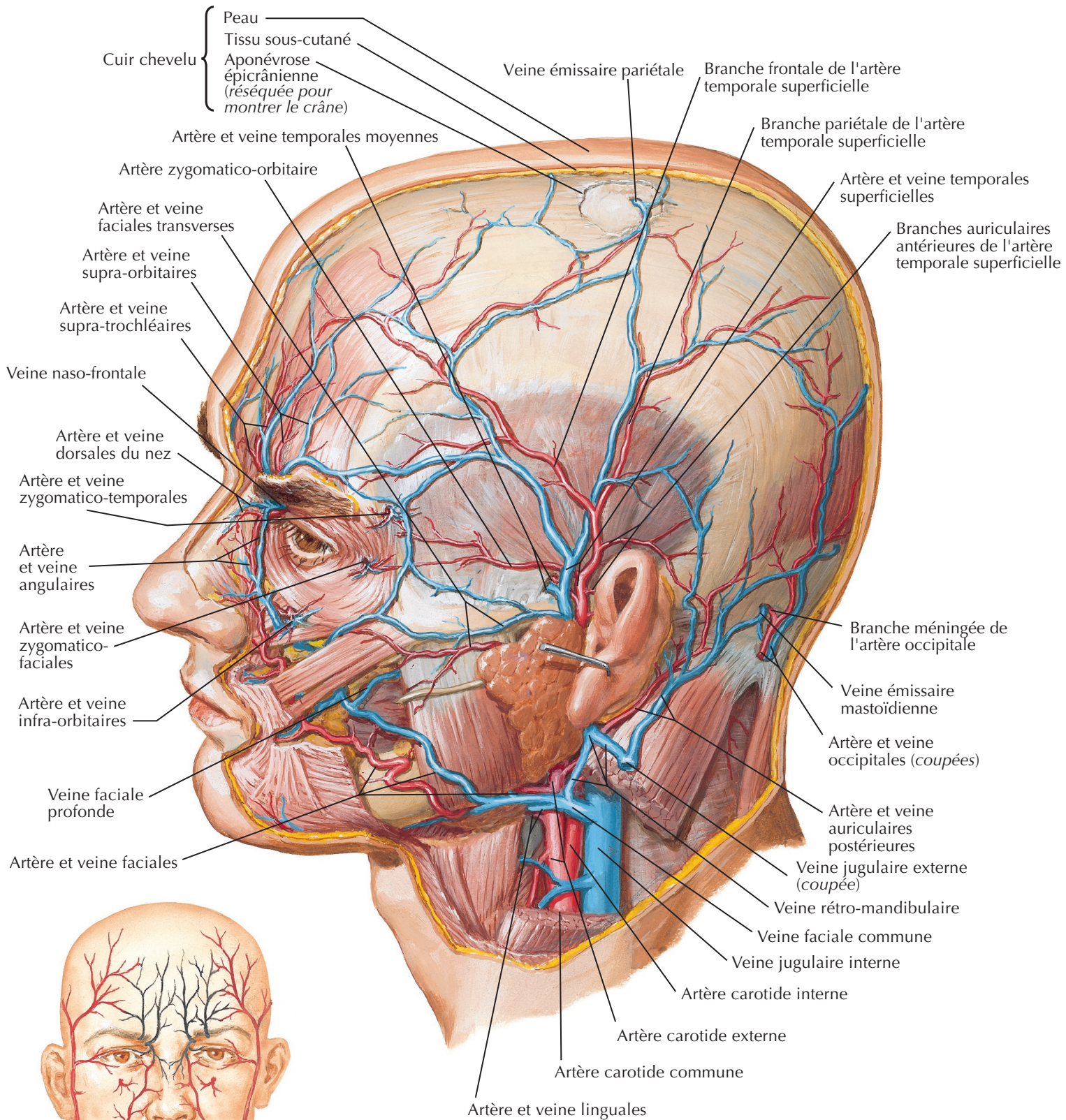

Origines de la vascularisation artérielle de la face

En noir : origine carotidienne interne (par l'intermédiaire de l'artère ophtalmique)
En rouge : origine carotidienne externe

F. Netter M.D.



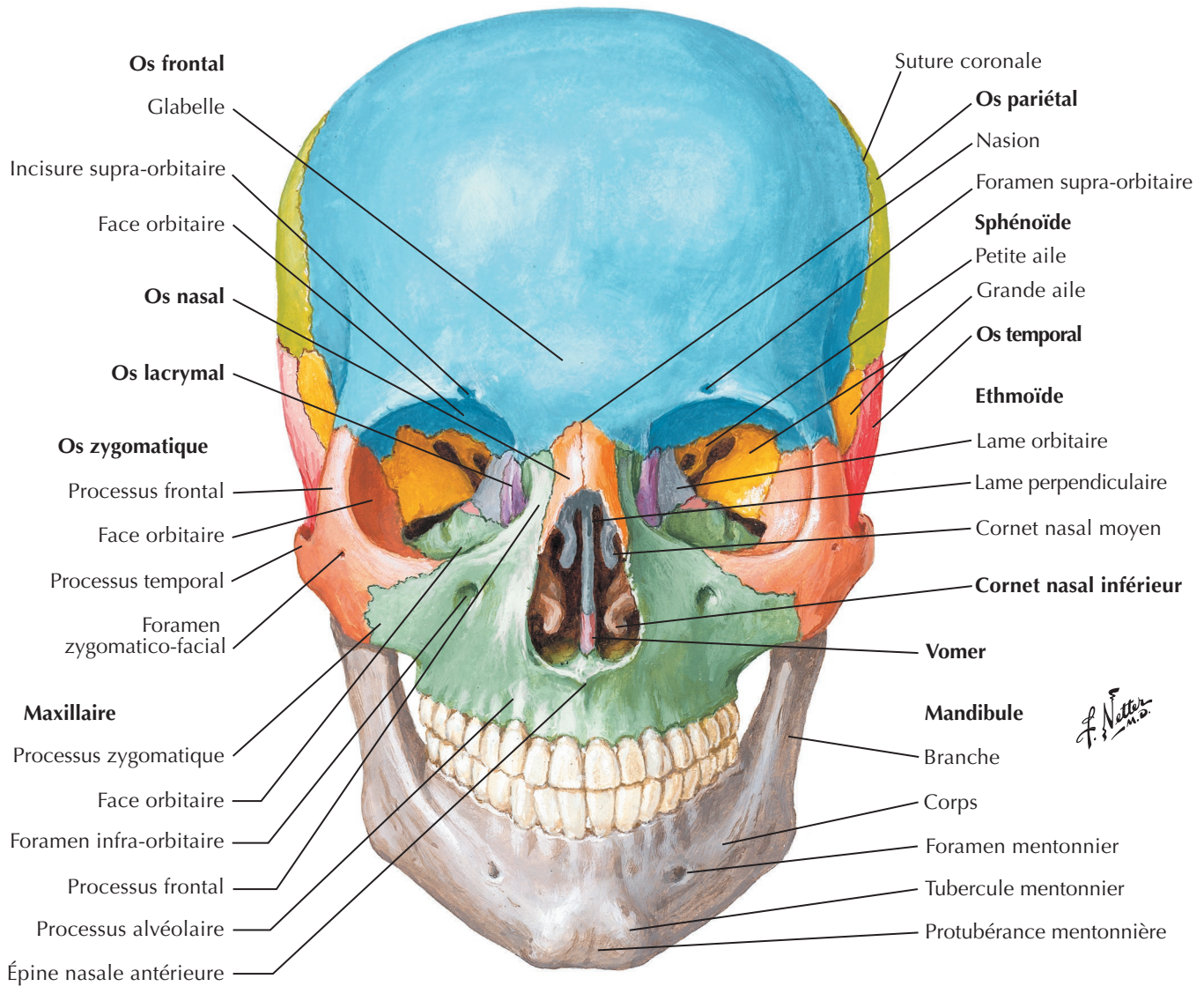

Orbite droite : vue frontale



Voir aussi [Planche 25](#)**Vue ou incidence antéro-postérieure**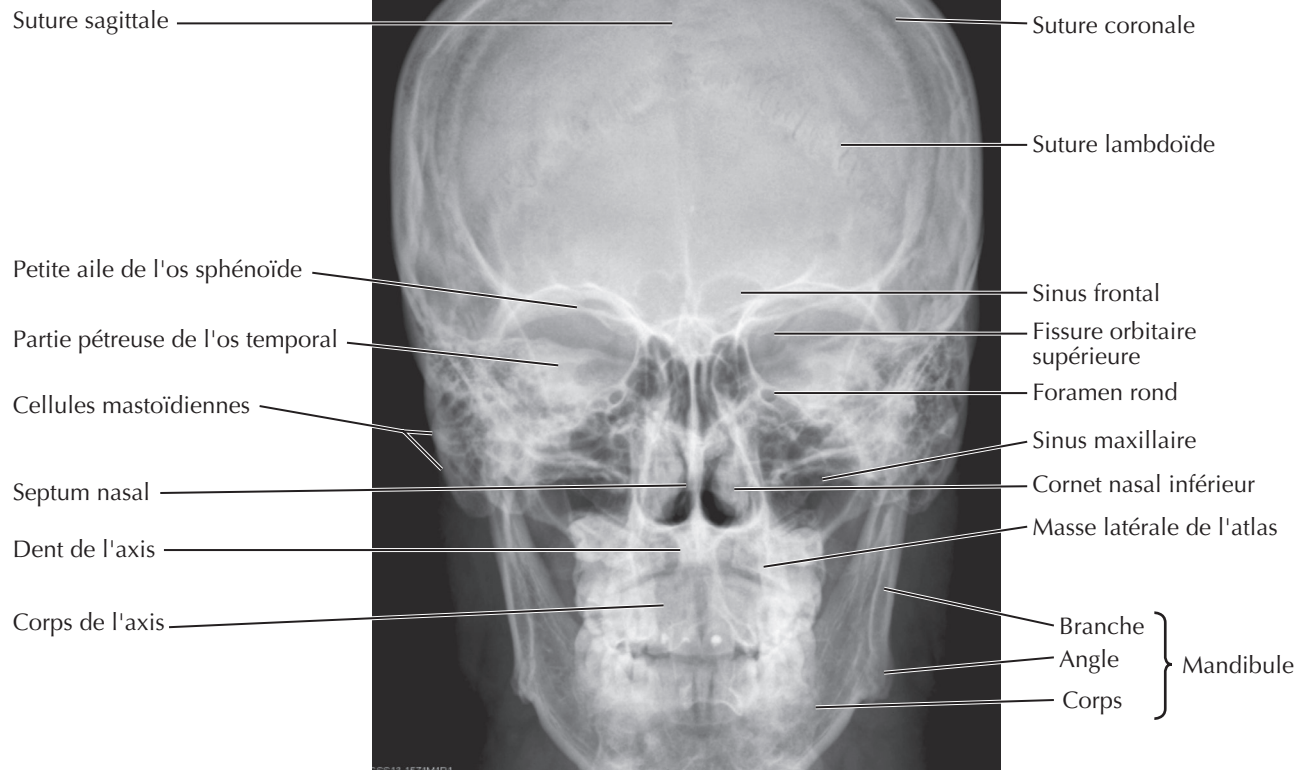 **Vue ou incidence de Water**

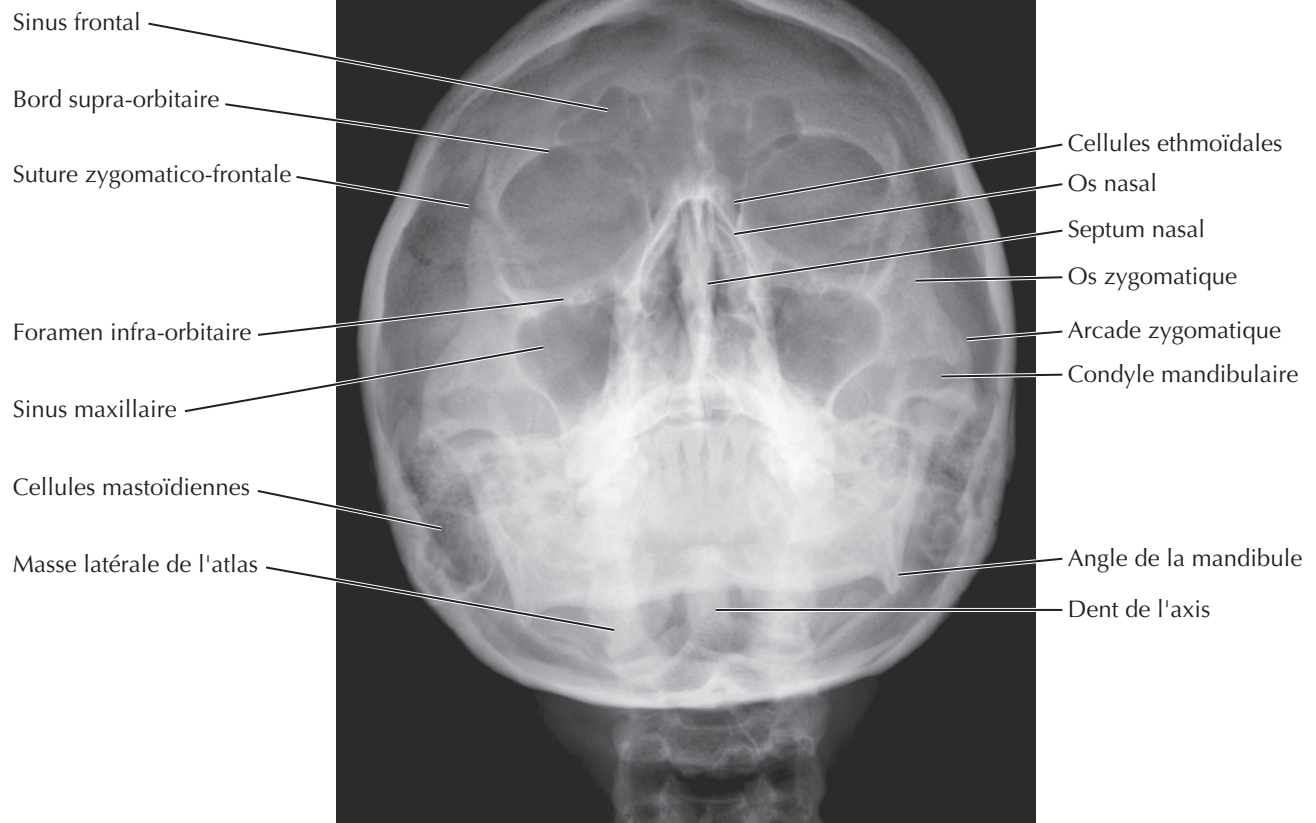

Tête osseuse : vue latérale

Voir aussi [Planches 28, 29, 36](#)



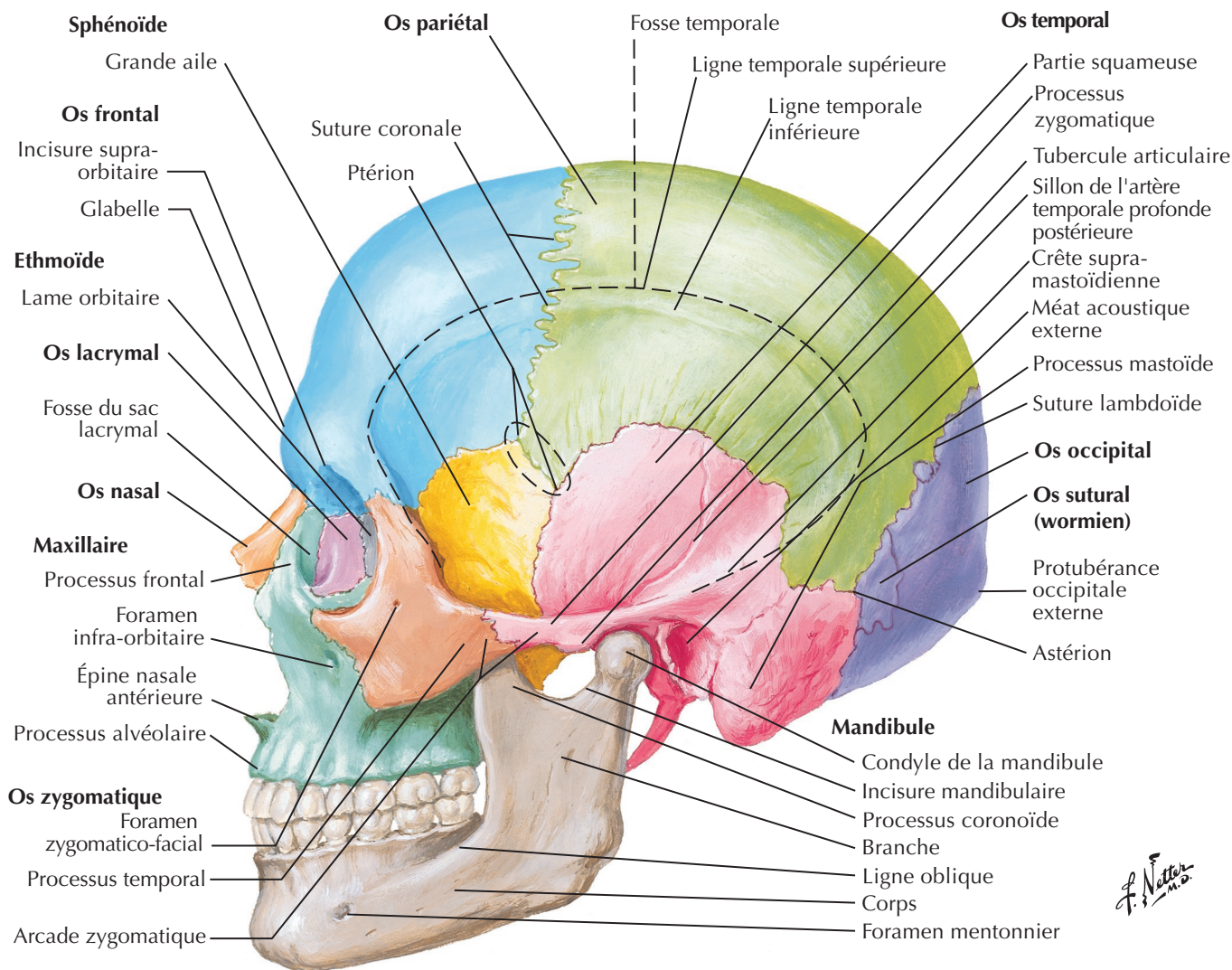

F. Netter M.D.

Vue de la fosse infra-temporale
(ligne en pointillés, après résection de l'arcade zygomatique et de la mandibule)

